陰囊と股間の潰瘍

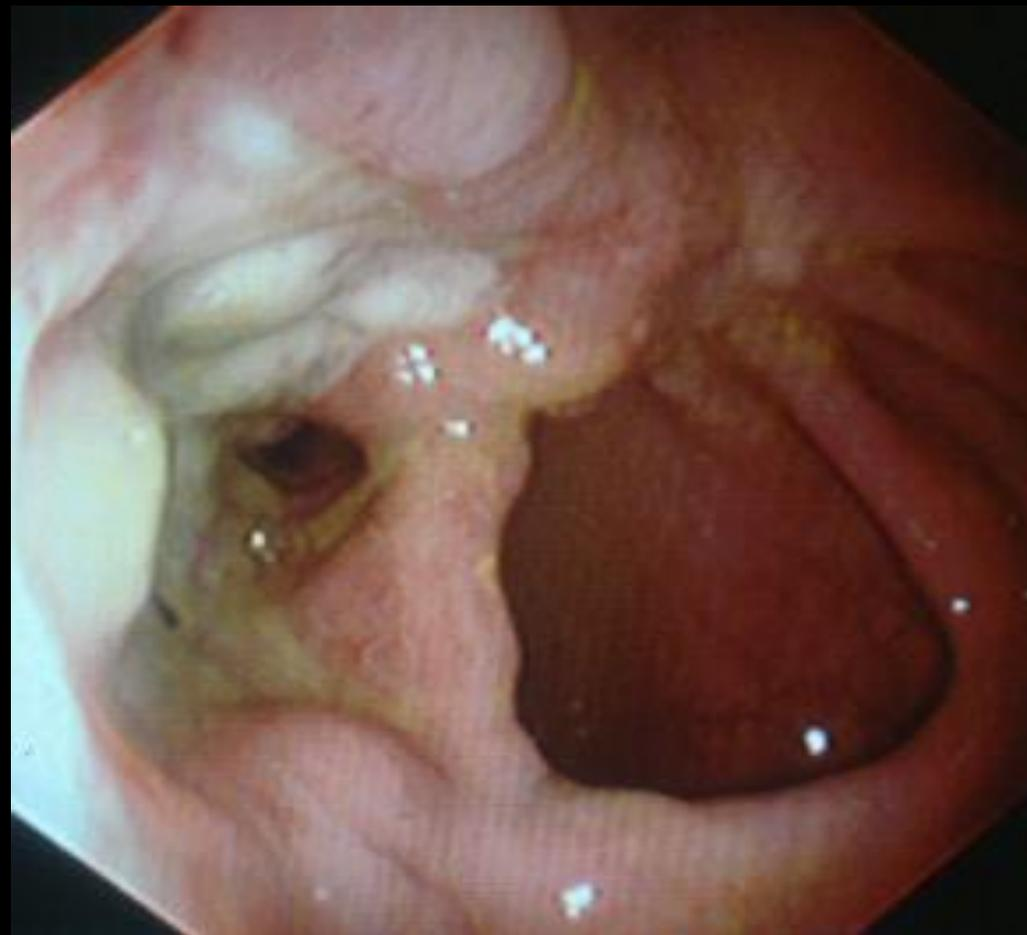

回盲部切除後再発

陰部潰瘍を伴った腸管ベーチェット病

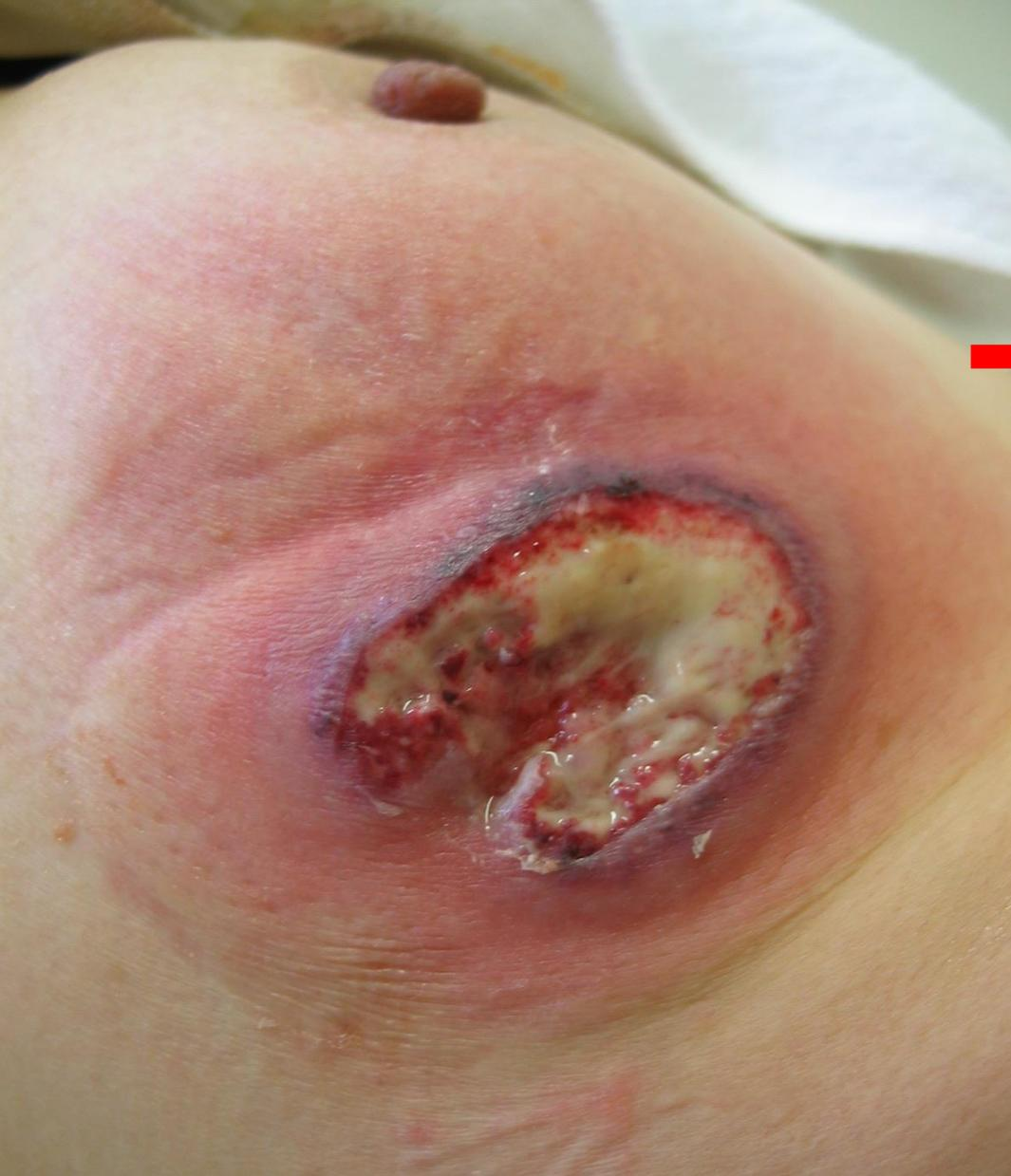

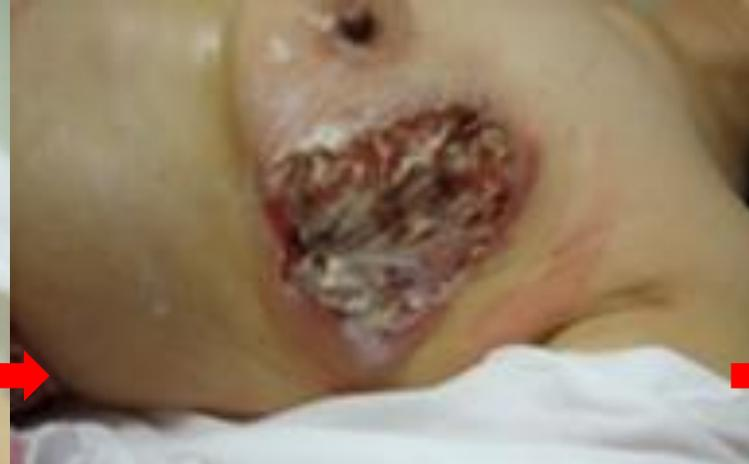

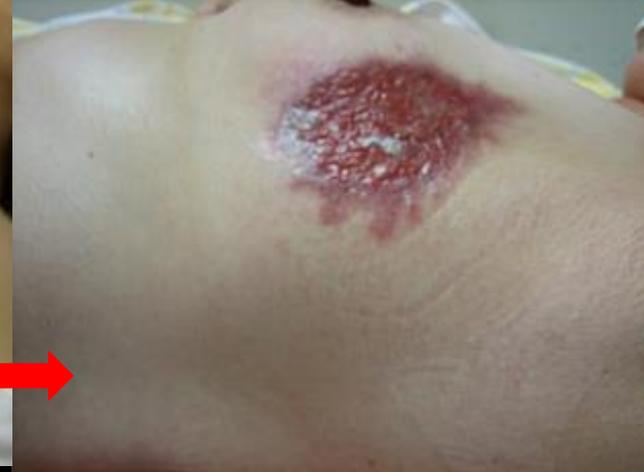

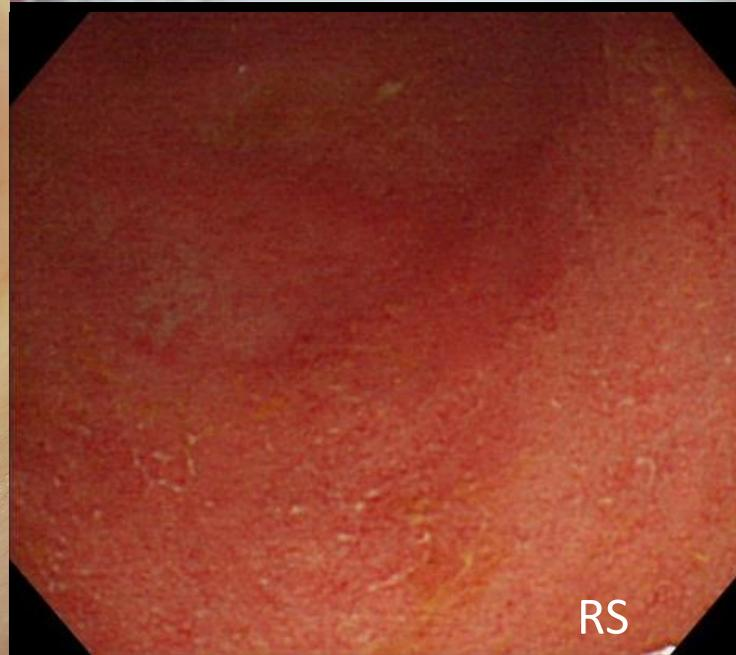

RS



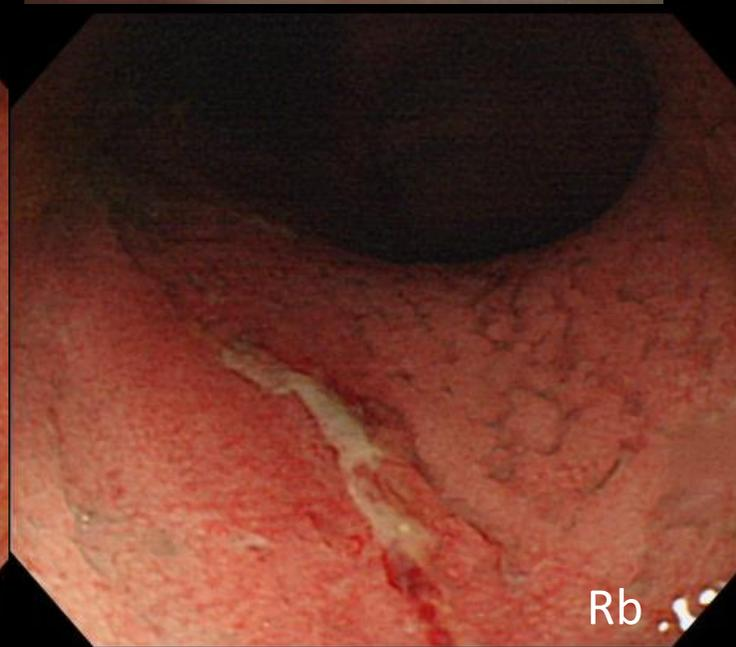

Rb

壊疽性膿皮症を合併した潰瘍性大腸炎



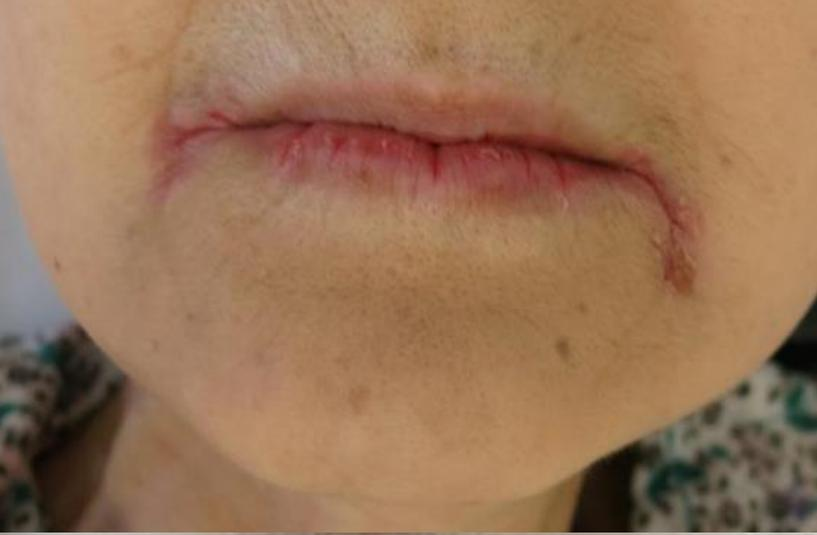

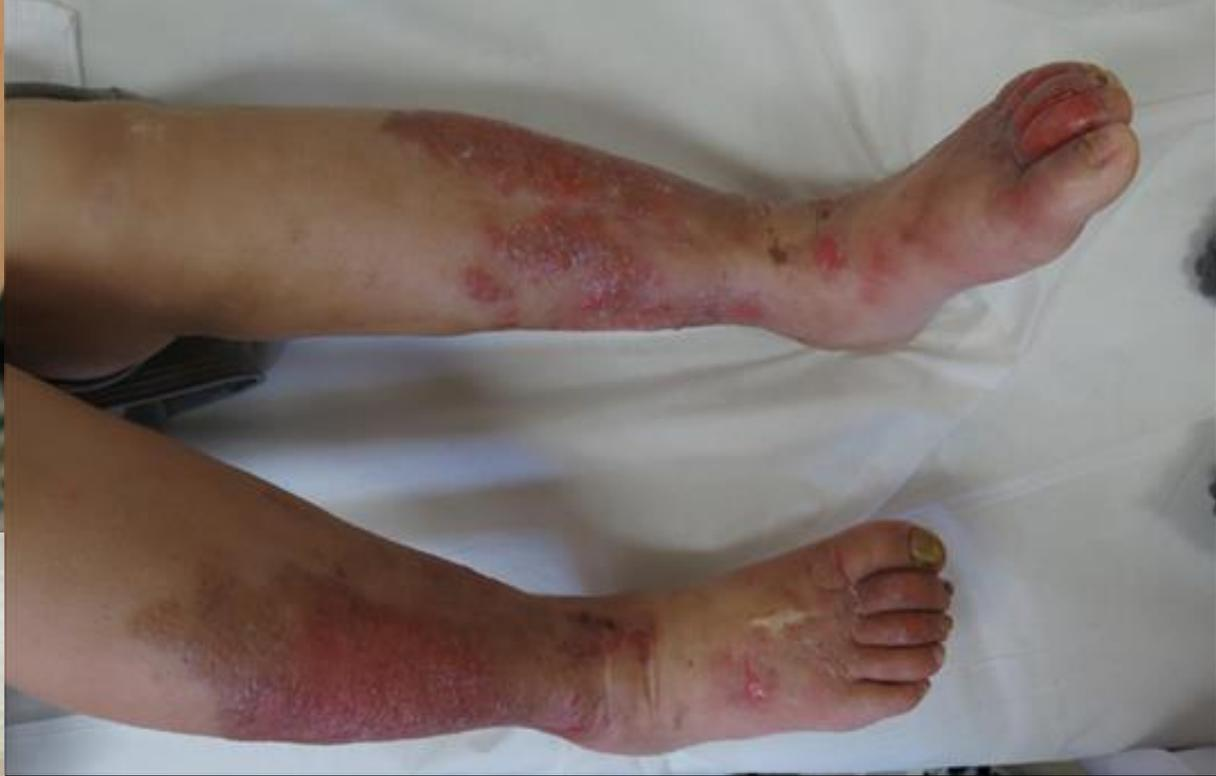

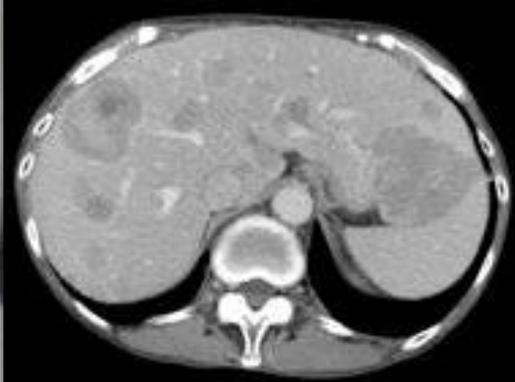

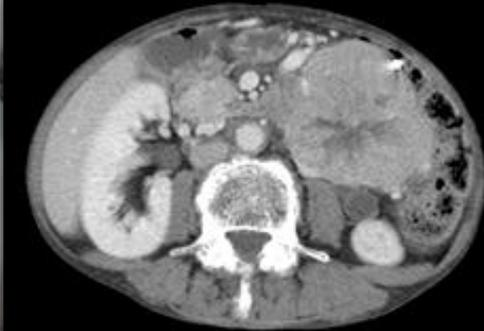

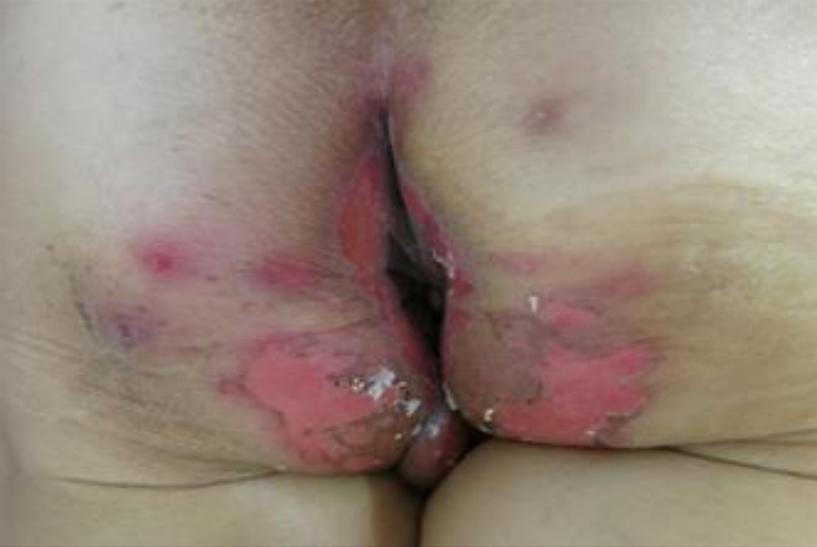

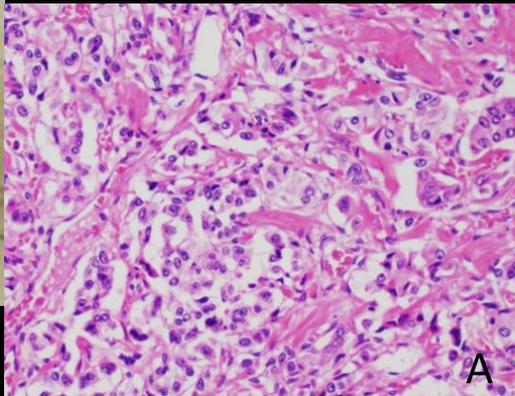

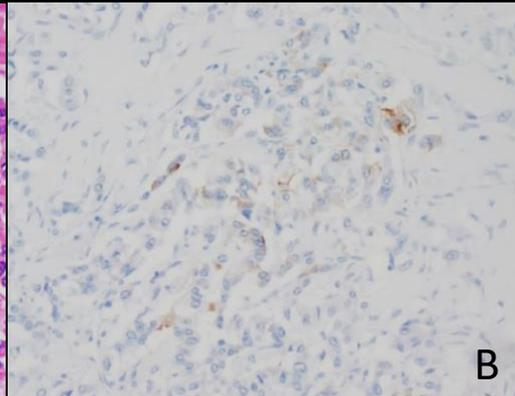

血清Glucagon 14,100 pg/ml  
(正常値 40~140)

A: 腓体部頭側 HE染色(×20)  
B: 同 Glucagon染色陽性

須藤真則、船越和博、青柳智也ほか：ガストリノーマの術後36年目で、グルカゴノーマの合併を確認したMEN I型の1例、日内会誌 104:2394-2399,2015

# 壊死性遊走性紅斑を合併したグルカゴノーマ