

79 歳女性。人間ドックの腹部超音波検査で異常を指摘されて来院した。腹部は平坦，軟で，自発痛と圧痛とを認めない。血液所見：赤血球 420 万，Hb 13.2g/dL，Ht 40%，白血球 4,200，血小板 23 万。血液生化学所見：アルブミン 3.9g/dL，AST19U/L，ALT 16U/L，LD 157U/L（基準 176～353），ALP 202U/L（基準 115～359）， γ -GTP11U/L（基準 8～50），アミラーゼ 70U/L（基準 37～160），CEA 15ng/mL（基準 5.0 以下），CA19-9 25U/mL（基準 37 以下）。CRP 0.2mg/dL。造影 CT を次に示す。



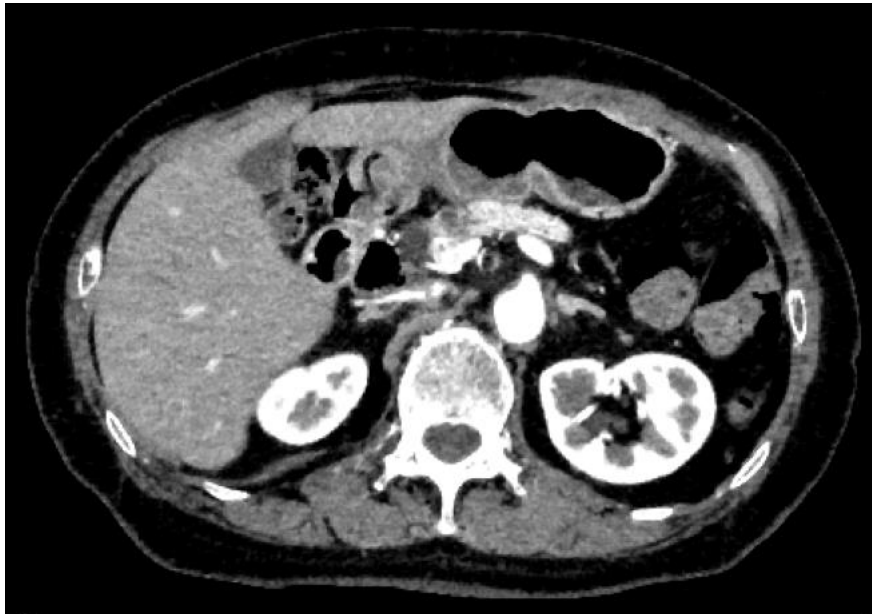

(問 1)もっとも考えられるのはどれか。

- a. 十二指腸乳頭部癌
- b. 慢性膵炎
- c. 膵頭内乳頭粘液性腫瘍(IPMN)
- d. 膵癌
- e. 総胆管結石

(問 2)次に行う検査はどれか

- a. 超音波内視鏡下穿刺吸引生検(EUS-FNA)
- b. 下部消化管内視鏡検査
- c. 腹部単純 X 線撮影
- d. 腹部血管造影
- e. ポジトロンエミッション断層撮影(PET)

(問 3)最も適切な治療法はどれか

- a. 経過観察

- b. 内視鏡的碎石術
- c. 膵頭十二指腸切除術
- d. 膵体尾部切除術
- e. 副腎皮質ステロイド

61 歳男性。健康診断の上部消化管内視鏡検査で異常を指摘されて来院した。身体診察で腹部に異常を認めない。上部消化管内視鏡写真を次に示す。



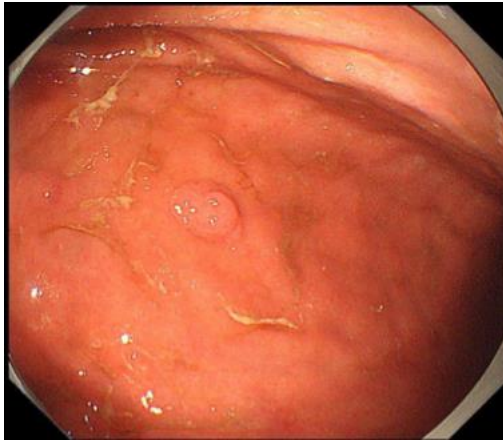

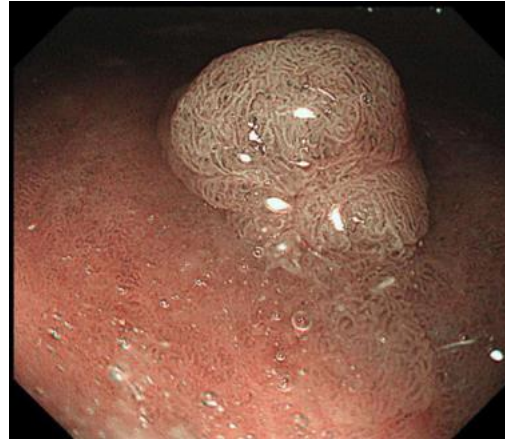

(問 1)考えられる診断はどれか。

- a. 胃 GIST
- b. 胃過形成性ポリープ
- c. 早期胃癌
- d. 胃潰瘍
- e. 進行胃癌

(問 2)治療として最も適切なのはどれか。

- a. 胃全摘術
- b. 経過観察
- c. 内視鏡下粘膜下層剥離術(ESD)
- d. 全身化学療法
- e. Helicobacter pylori 除菌治療

答え

1 問目 : 1 d、 2 a、 3 c

2 問目 : 1 c、 2 c