

●乳癌 1

【年齢・性別】 70歳代 女性

【臨床診断】 右乳癌

【臨床経過・術式】

右乳房腫瘍を自覚し、病院受診。エコー、MRI、生検にて乳癌と診断された。右乳房全切除術 + センチネルリンパ節生検を施行され、術中迅速診断にてセンチネルリンパ節転移陽性であったため、レベル I, II まで腋窩リンパ節郭清を追加された。

右乳房全切除検体

頭側

外側

内側

尾側



割線入りの写真



断面の写真



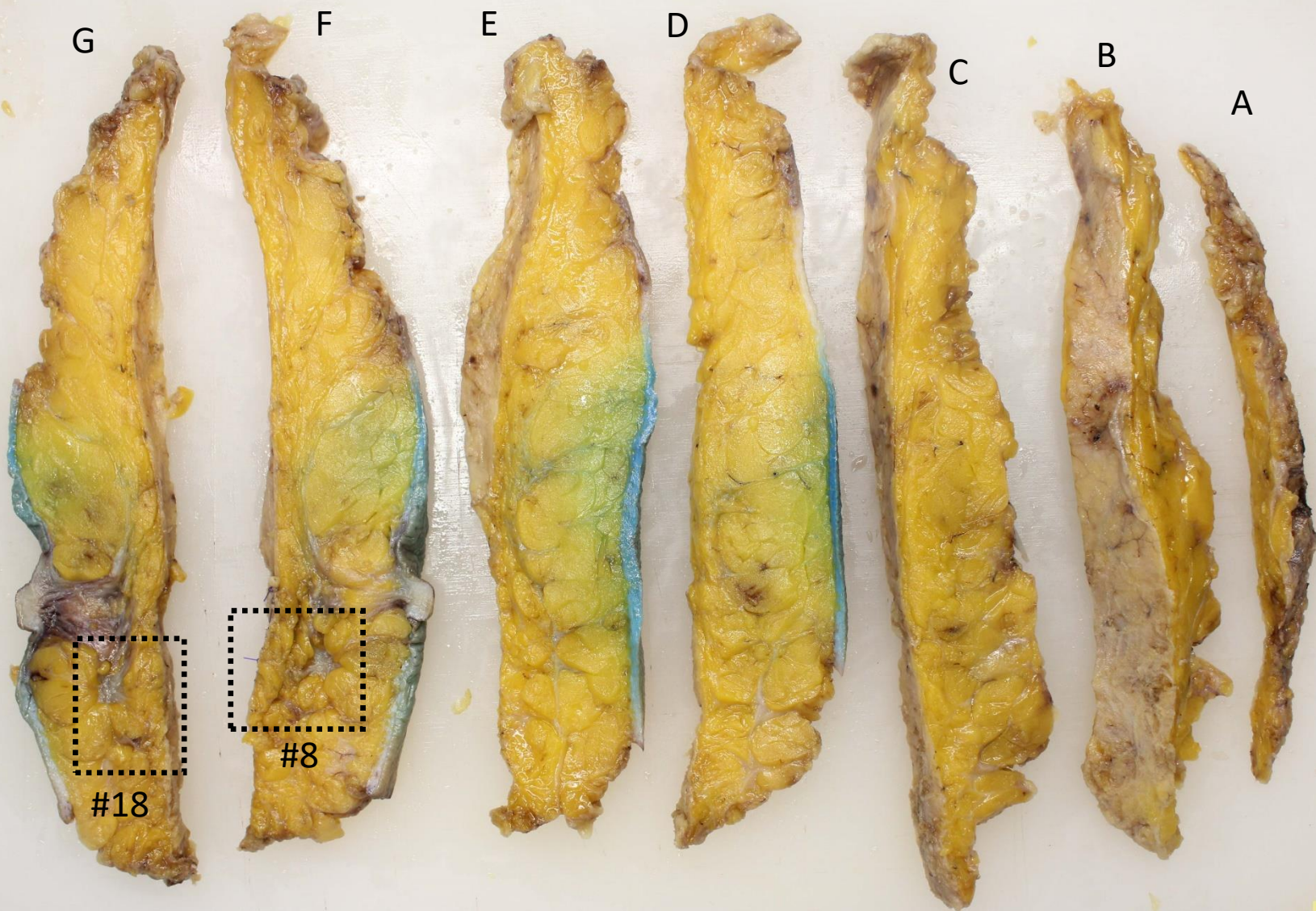

断面の写真

