

●肺癌 2

【年齢・性別】 70歳台 女性

【臨床診断】 右肺癌

【臨床経過・術式】

関節リウマチで通院中に胸部X線で肺癌疑いと診断された(2か月前)。CTで右肺下葉に 33 mm大 の充実性腫瘍を認め、肺癌の疑いで右肺下葉切除とリンパ節郭清が施行された。

右肺下葉切除検体

尾側

頭側

(一部検体採取済)



右肺下葉切除検体

尾側

頭側



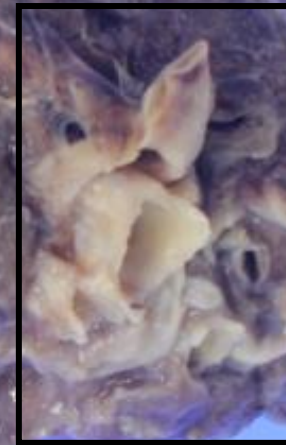

気管支, 肺動静脈断端 (#1)

右肺下葉切除検体 (割線入り)



* 腫瘍は割線と垂直方向に 4.8 cm の範囲で存在

右肺下葉切除検体 (断面写真)



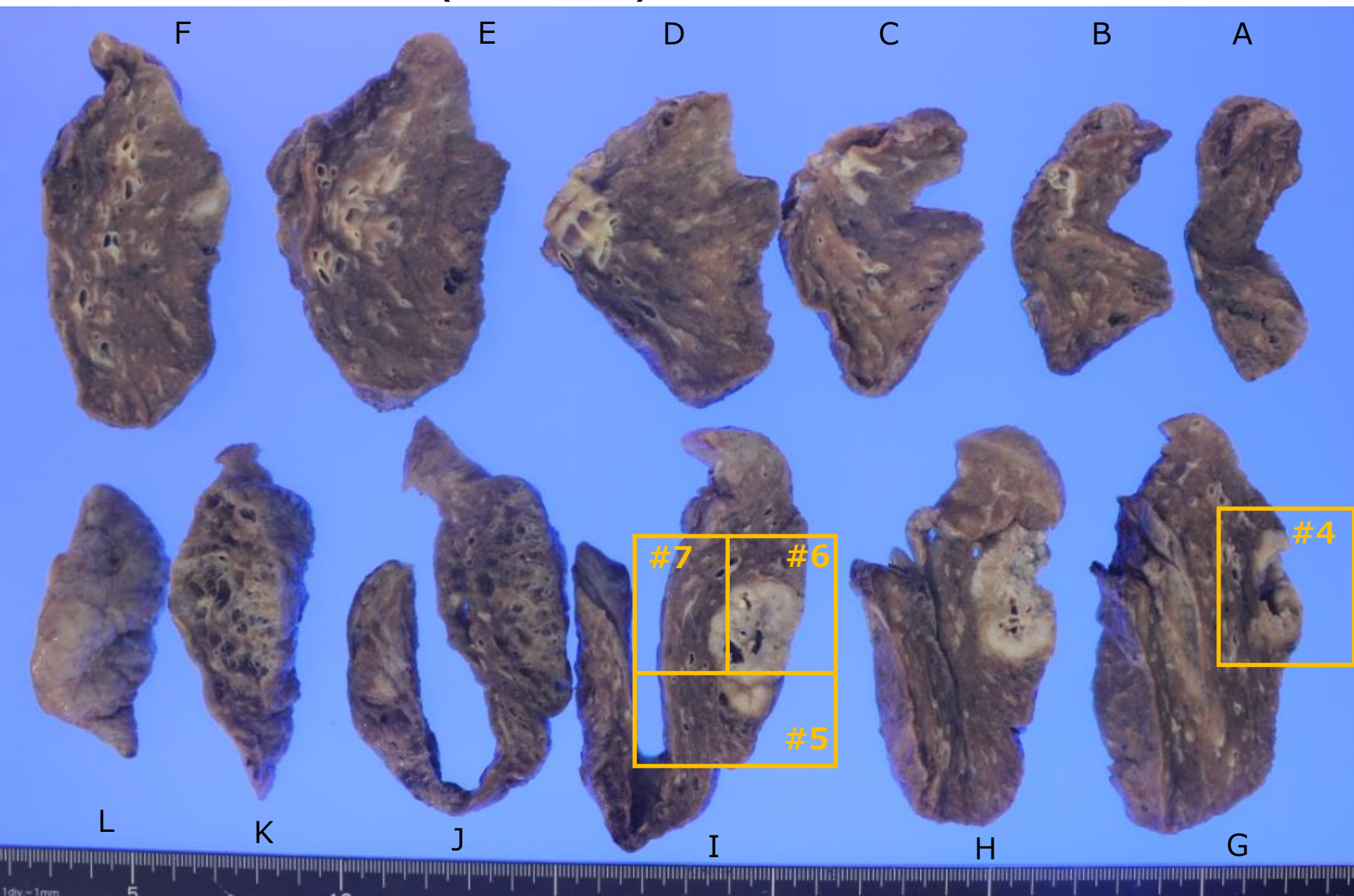

#1: 気管支, 肺動静脈断端

* 腫瘍は割線と垂直方向に 4.8 cm の範囲で存在