

●前立腺癌 1

【年齢・性別】 60歳代 男性

【臨床診断】 前立腺癌

【臨床経過・術式】

検診でPSA高値を指摘され受診し、MRIで前立腺左葉に腫瘍を指摘された。

前立腺生検で前立腺癌の診断となり、ロボット支援下前立腺全摘術が施行された。

前立腺全摘検体 (腹側より見た写真)



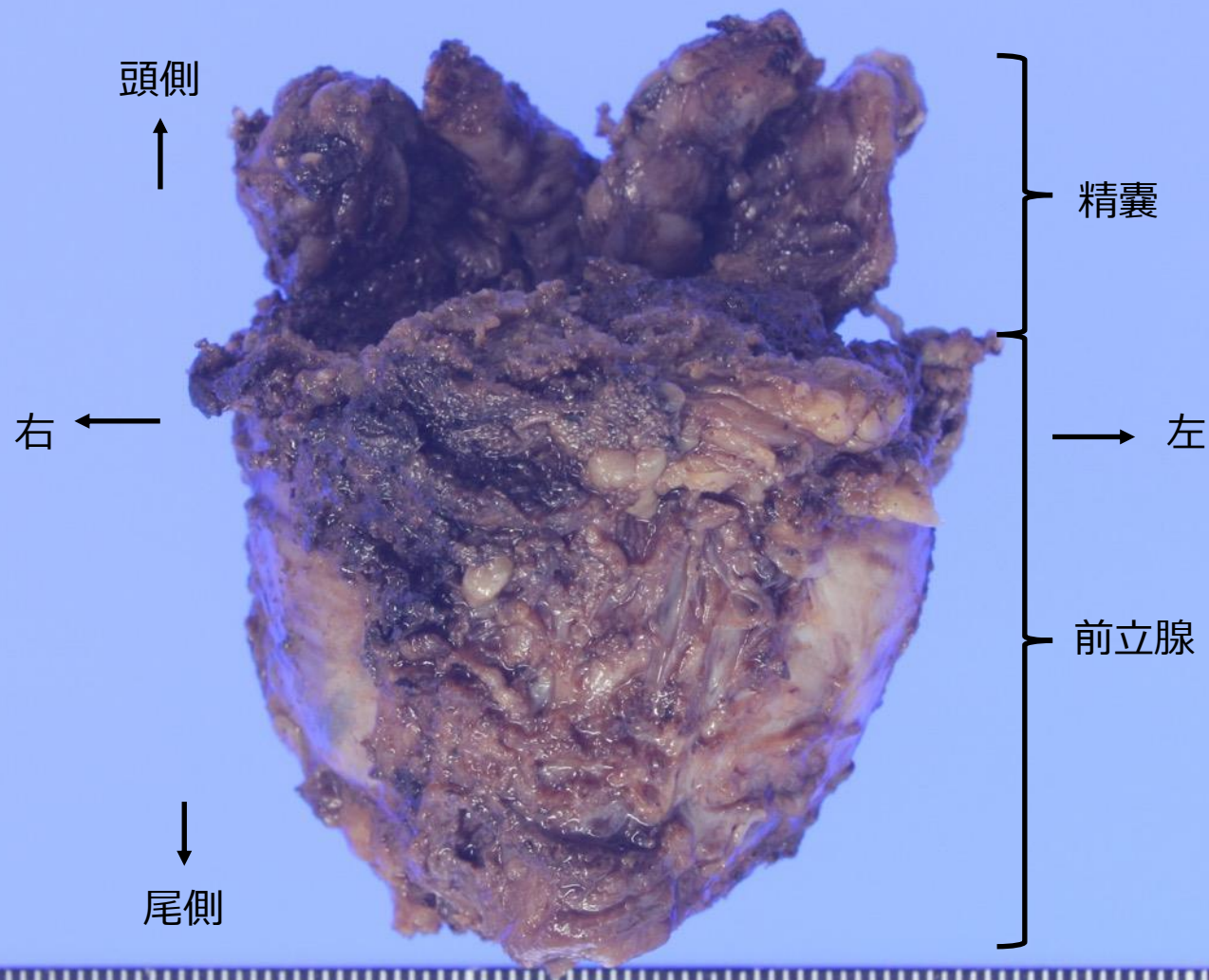

前立腺全摘検体（腹側より見た写真、割線入り）



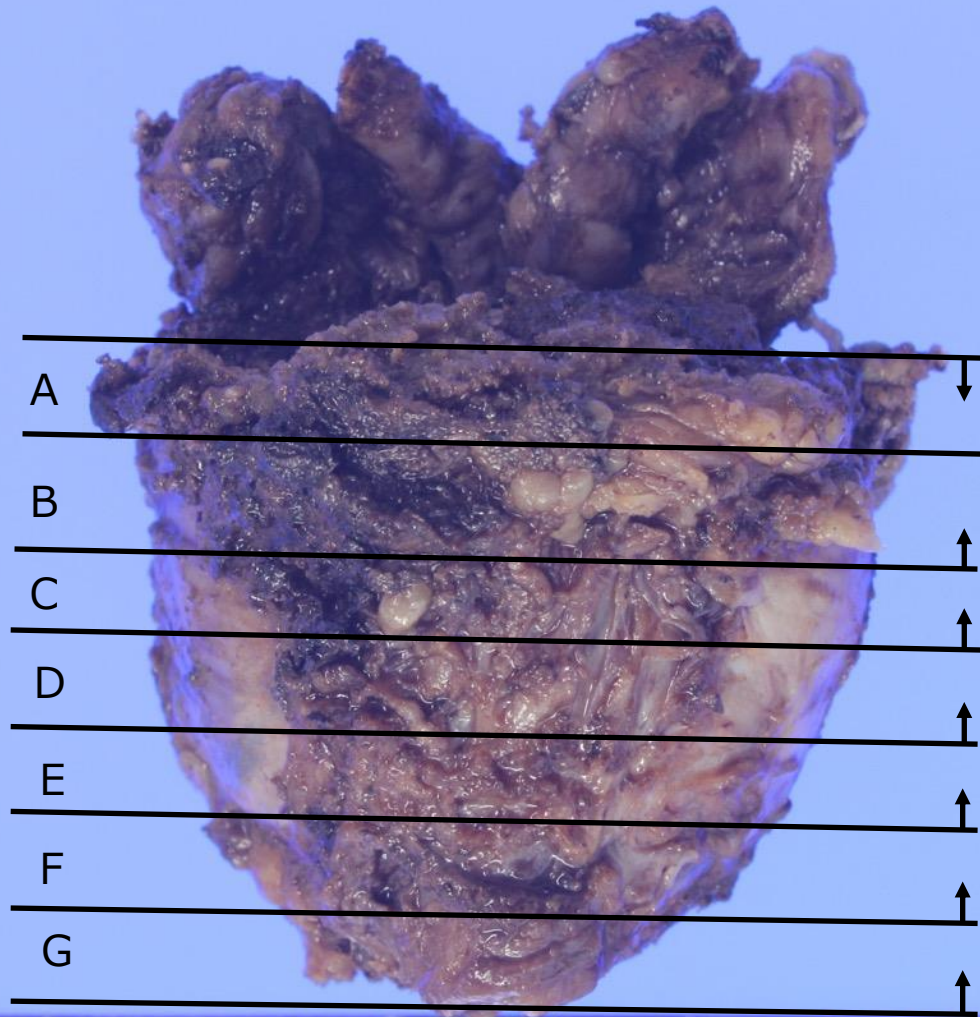

前立腺全摘標本 剖面写真

