

●前立腺癌 2

【年齢・性別】 60歳代 男性

【臨床診断】 前立腺癌

【臨床経過・術式】

検診にてPSA高値を指摘され、前医を受診した。
前立腺生検にて前立腺癌の診断であった。CT、
骨シンチでは明らかな転移所見は認めなかった。
当院泌尿器科へ紹介となり、ロボット支援下前立腺
全摘術が施行された。

前立腺全摘検体（腹側より見た写真）



20

25

前立腺全摘検体（腹側より見た写真、割線入り）



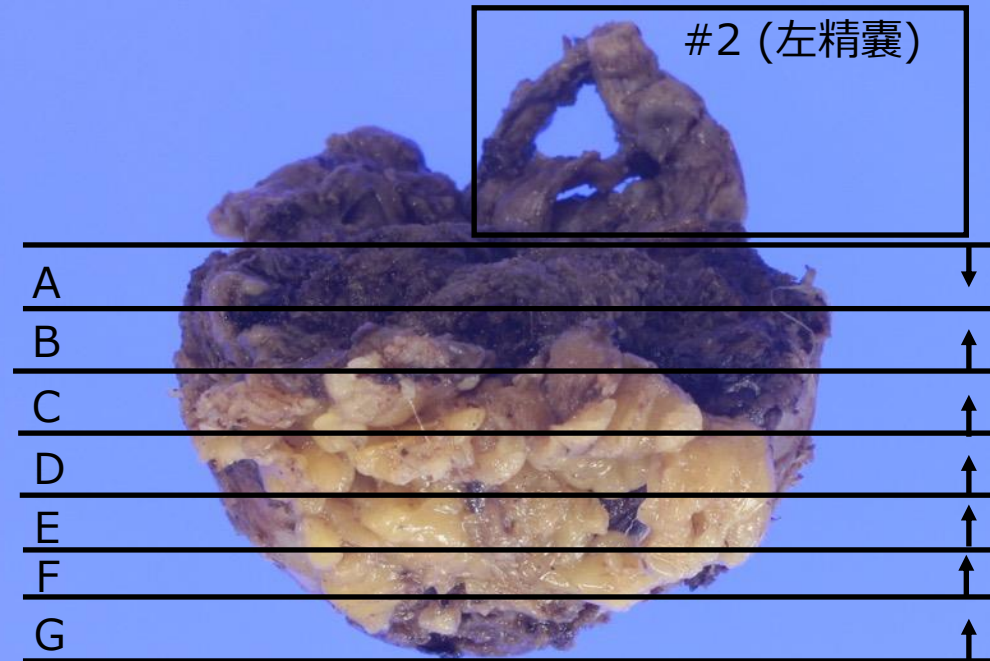

前立腺全摘標本 剖面写真



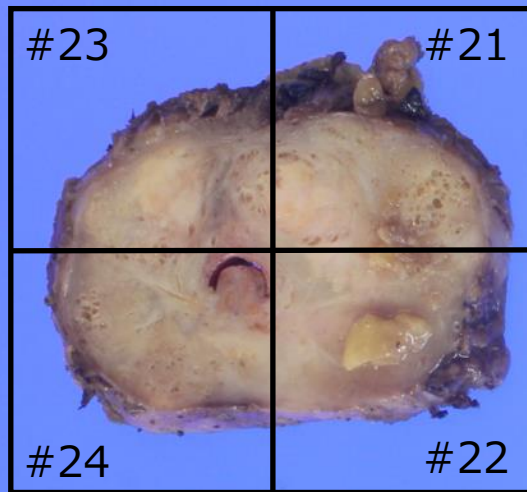

E



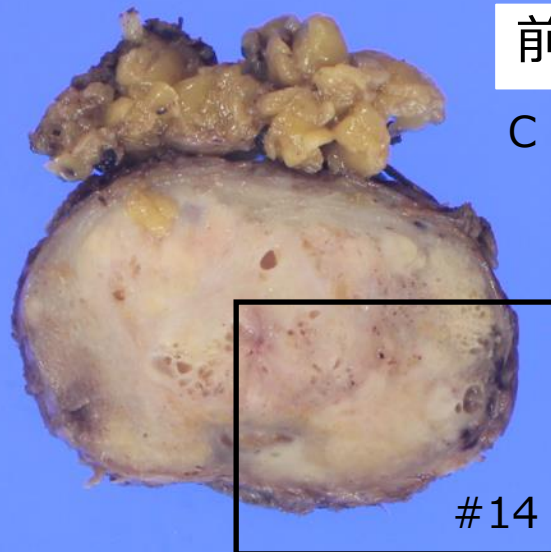

C



A



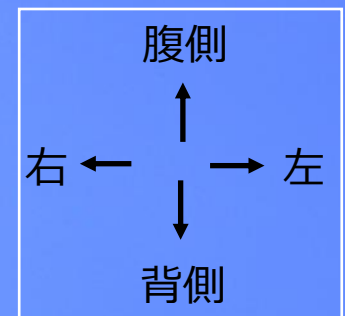

B



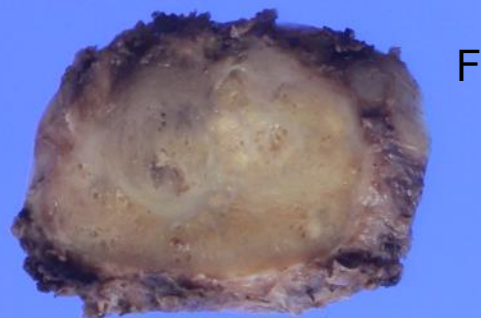

F



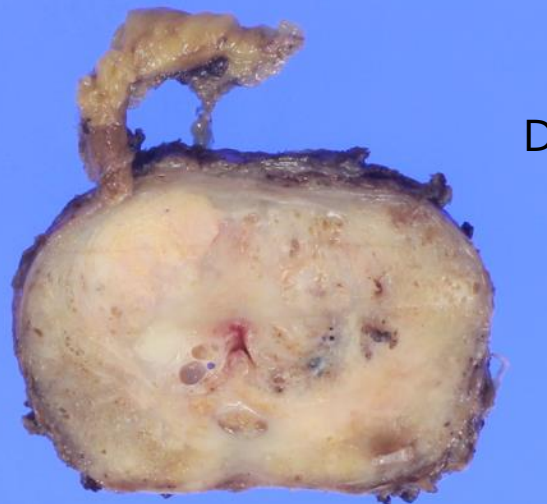

D



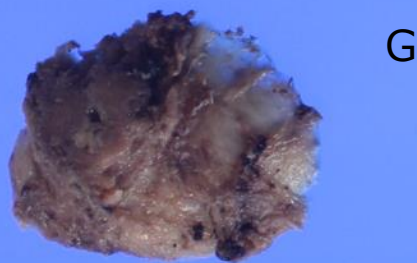

G

