

●甲状腺癌 1

【年齢・性別】 70歳台 女性

【臨床診断】 甲状腺癌

【臨床経過・術式】

頸部の違和感を主訴に受診。精査にて気管への浸潤を伴う甲状腺右葉腫瘍と、甲状腺の腫大を指摘された。

甲状腺癌の診断で、甲状腺全摘術 + 左右気管傍リンパ節(頸部中央区域リンパ節Ⅲに相当)の郭清が施行された。術中、気管浸潤を認め、同部を剥離した。

甲状腺全摘標本（腹側より見た写真）



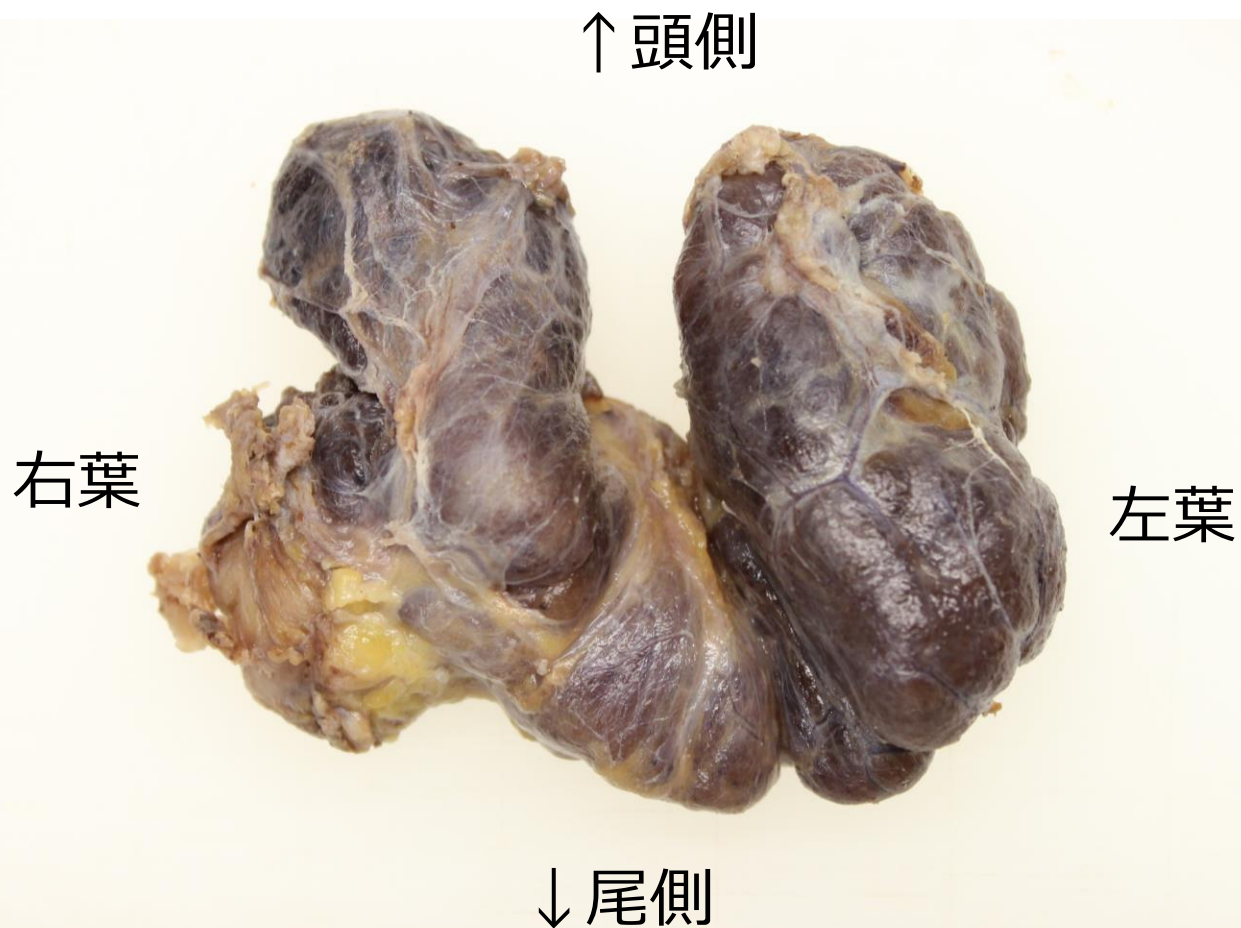

甲状腺全摘標本（背側より見た写真）

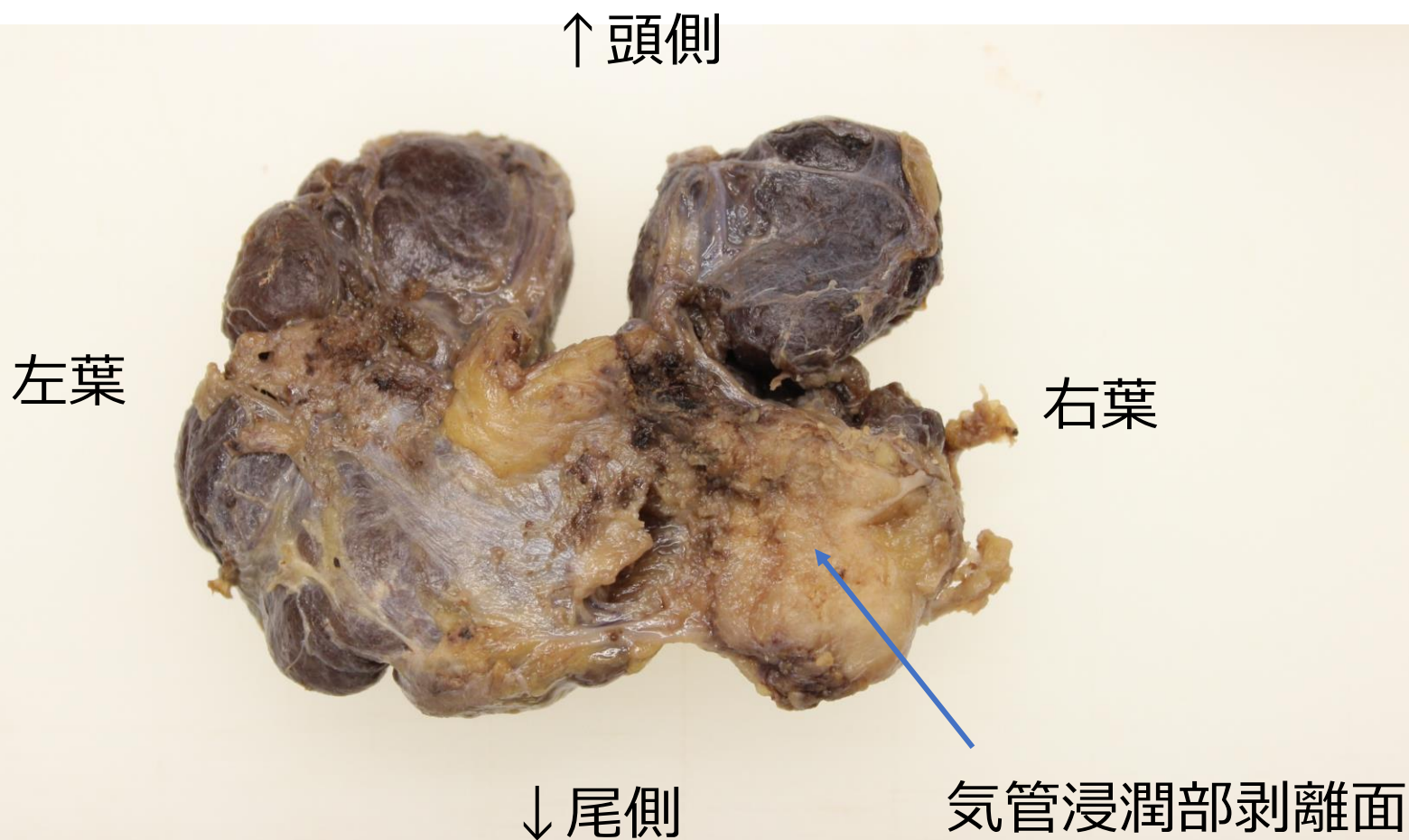

甲状腺全摘標本（腹側より見た写真、割線入り）

↑頭側

右葉

左葉



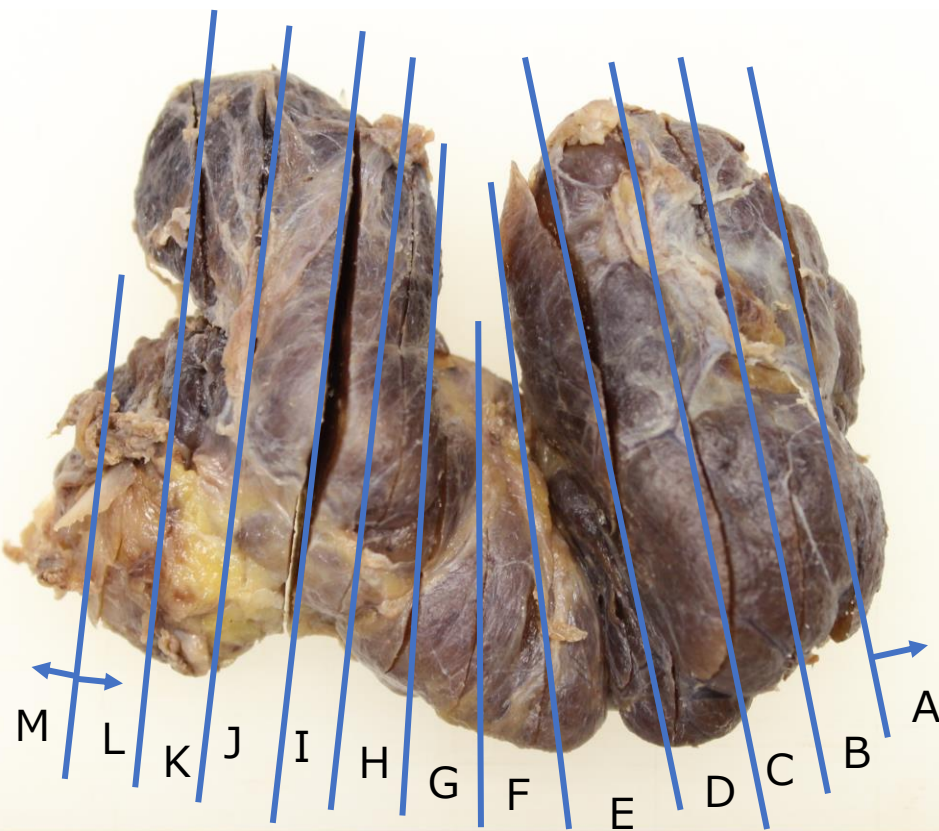

↓尾側

甲状腺全摘標本（断面の写真）



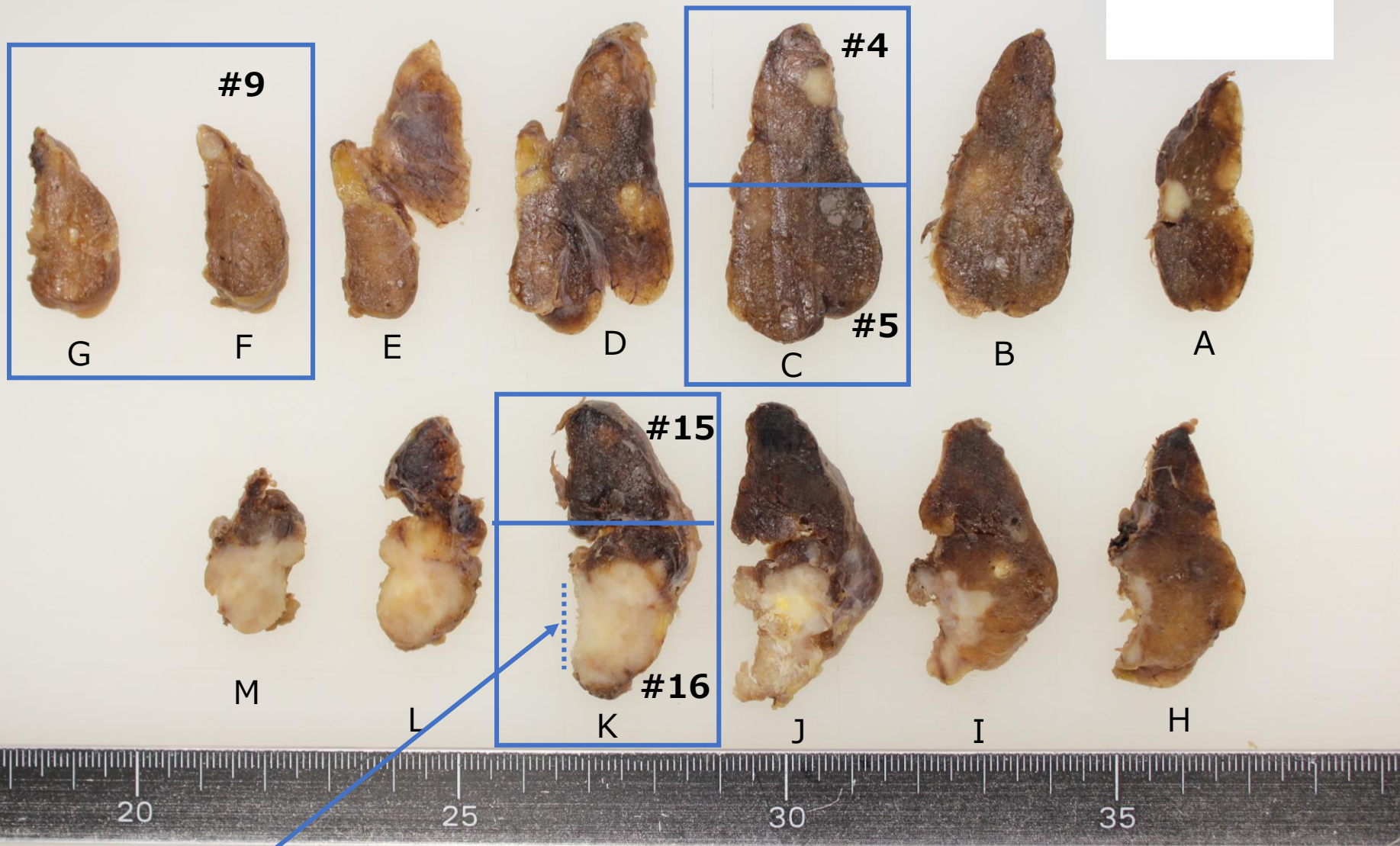

気管浸潤部を
剥離した部分