

● 甲状腺癌 2

【年齢・性別】 60歳台 女性

【臨床診断】 甲状腺癌

【臨床経過・術式】

多発骨転移が先に発見され、その後精査で原発巣として甲状腺癌が指摘された。

甲状腺全摘術 + 頸部中央区域リンパ節Ⅱの郭清が施行された。

甲状腺全摘標本（腹側より見た写真）

↑頭側

右葉

左葉

↓尾側



甲状腺全摘標本（腹側より見た写真、割線入り）



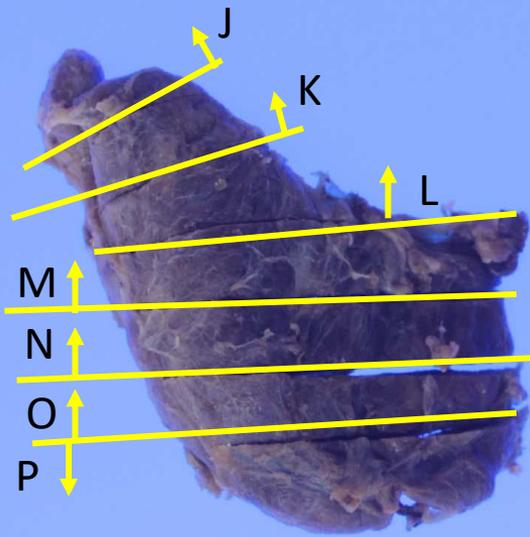

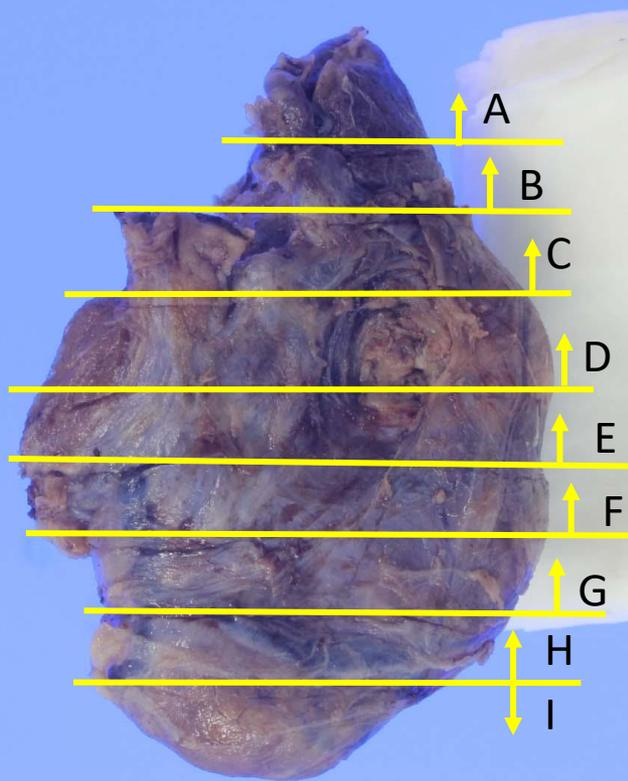

20

25

30

甲状腺全摘標本（断面の写真）

